ГБУЗ «Научно-практический клинический центр диагностики и телемедицинских технологий ДЗМ города Москвы»				
Вид услуги	Консультация			  РАДИОЛОГИЯ МОСКВЫ
Модальность	КТ	Область	Компьютерная томография зубов и челюстей	
Дата исследования	29.03.2021	Исследование выполнено		
Паспортная часть				
Уникальный идентификатор пациента				
№ Исследования		Hub.K.CT.4061		
Клиническая информация				
Краткий анамнез		На рентгенограмме в проекции левой пазухи обнаружена округлая структура.		
Первичное /повторное исследование		Первичное		
Наличие предыдущих исследований		Нет		
Цель исследования (диагноз)		Диф диагностика стомато/риногенного состояния		
Технические особенности				
Ограничения визуализации		Нет		
Примечания				
Описание				
На представленной конусно-лучевой компьютерной томограмме: Лобные синусы разделены вертикальной перегородкой на 2 камеры разного размера. Утолщение пристеночной слизистой не определяется. Клетки решетчатого лабиринта без особенностей. Клиновидная пазуха разделена центральной перегородкой на две камеры. В проекции дна левой гайморовой пазухи визуализируется округлой формы гиперденсный участок с четкими ровными контурами размерами 25х19х20мм. Аналогичная структура меньшего размера определяется в левой ВЧП по задней поверхности размерами 6.3х6.3х8.1мм. Перегородка носа незначительно С-образно искривлена вправо. Слизистая носовых ходов отечна до 3 мм, просвет сужен до 1мм.				
Заключение				
Заключение: рентгенологические признаки ретенционных кист гайморовой пазухи слева. Со стороны прилежащих к пазухе зубов - без видимых патологий.				
Рекомендации				
Рекомендована консультация оториноларинголога.				
Дата	Врач-рентгенолог (Ф.И.О.)		Подпись	
2021-04-15	Федоренко Евгений Анатольевич			

г. Москва, ул. Петровка 24, корп. 1		uko@nprctr.ru		тел/ф. +7(495)276-04-36

Приложение

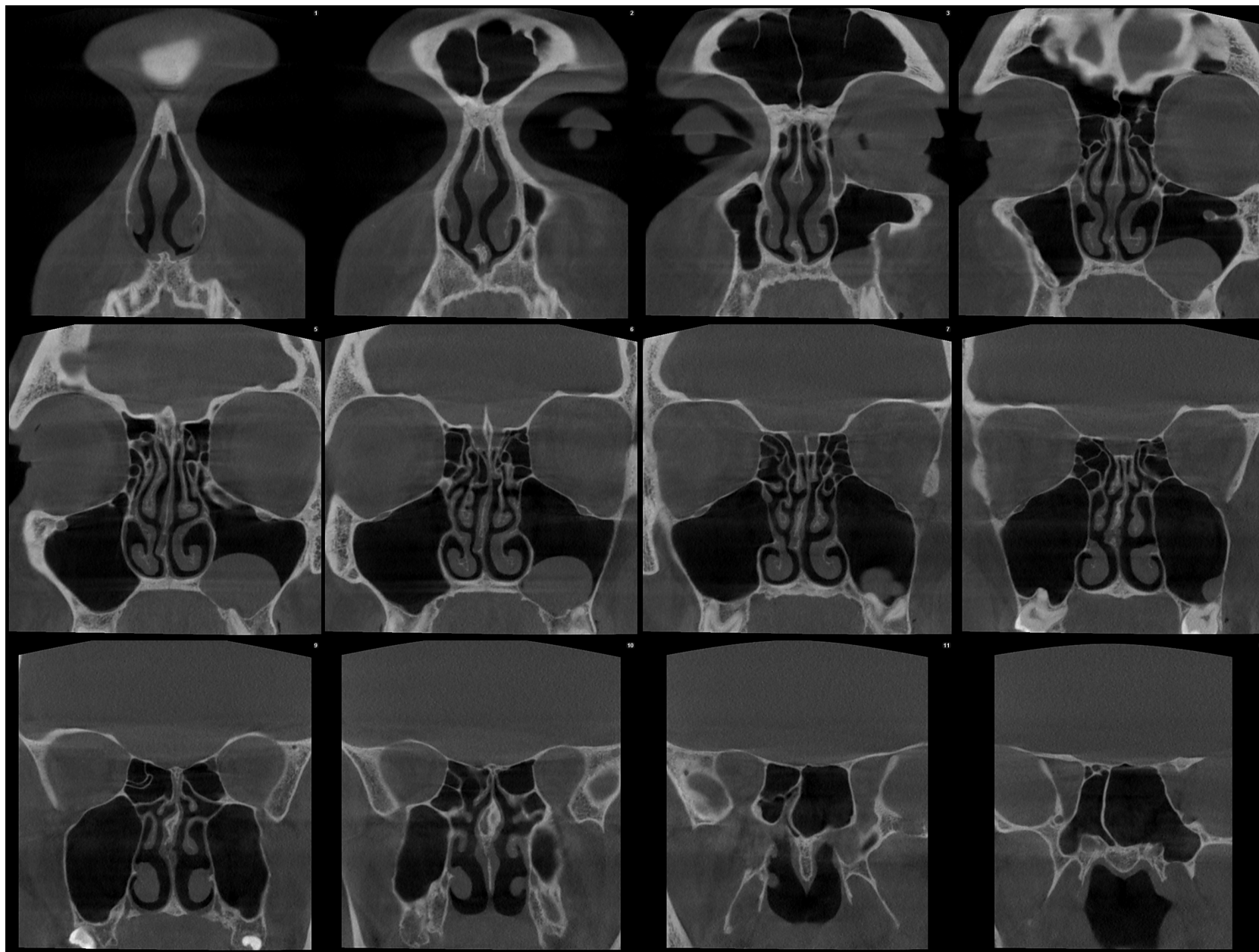

ФРОНТАЛЬНАЯ ПРОЕКЦИЯ

Приложение

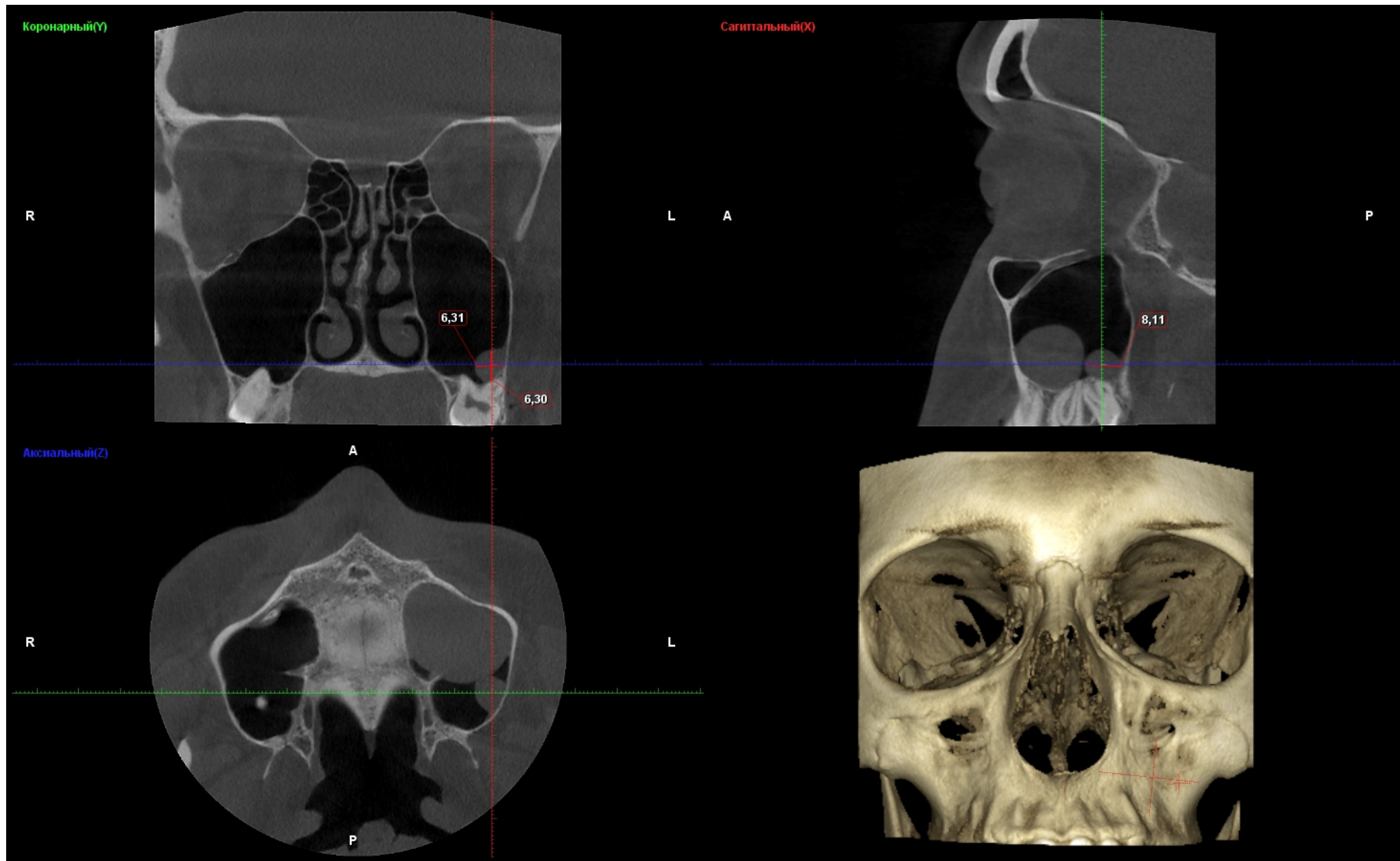

Приложение

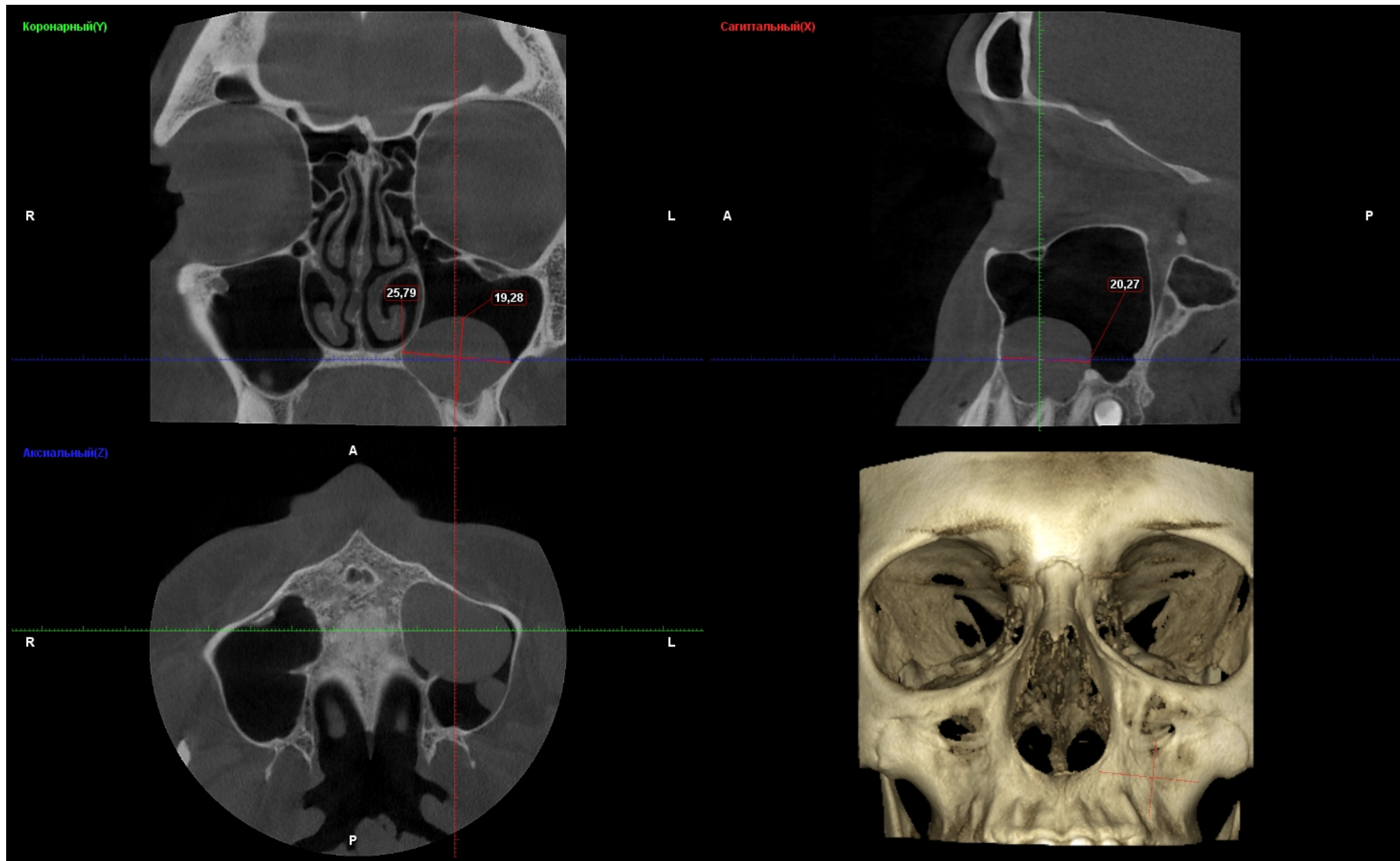

MPR

Приложение



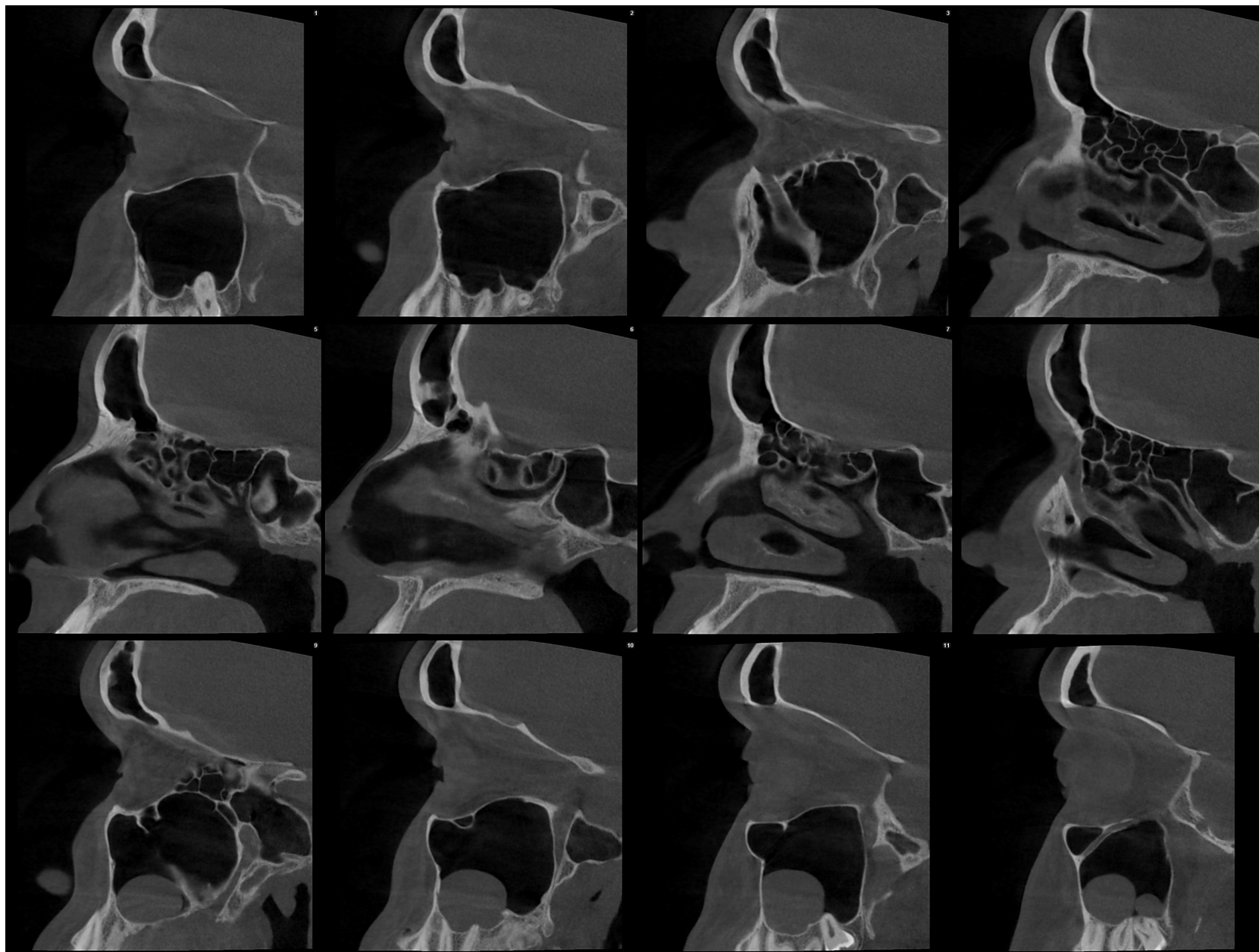

САГИТАЛЬНАЯ ПРОЕКЦИЯ



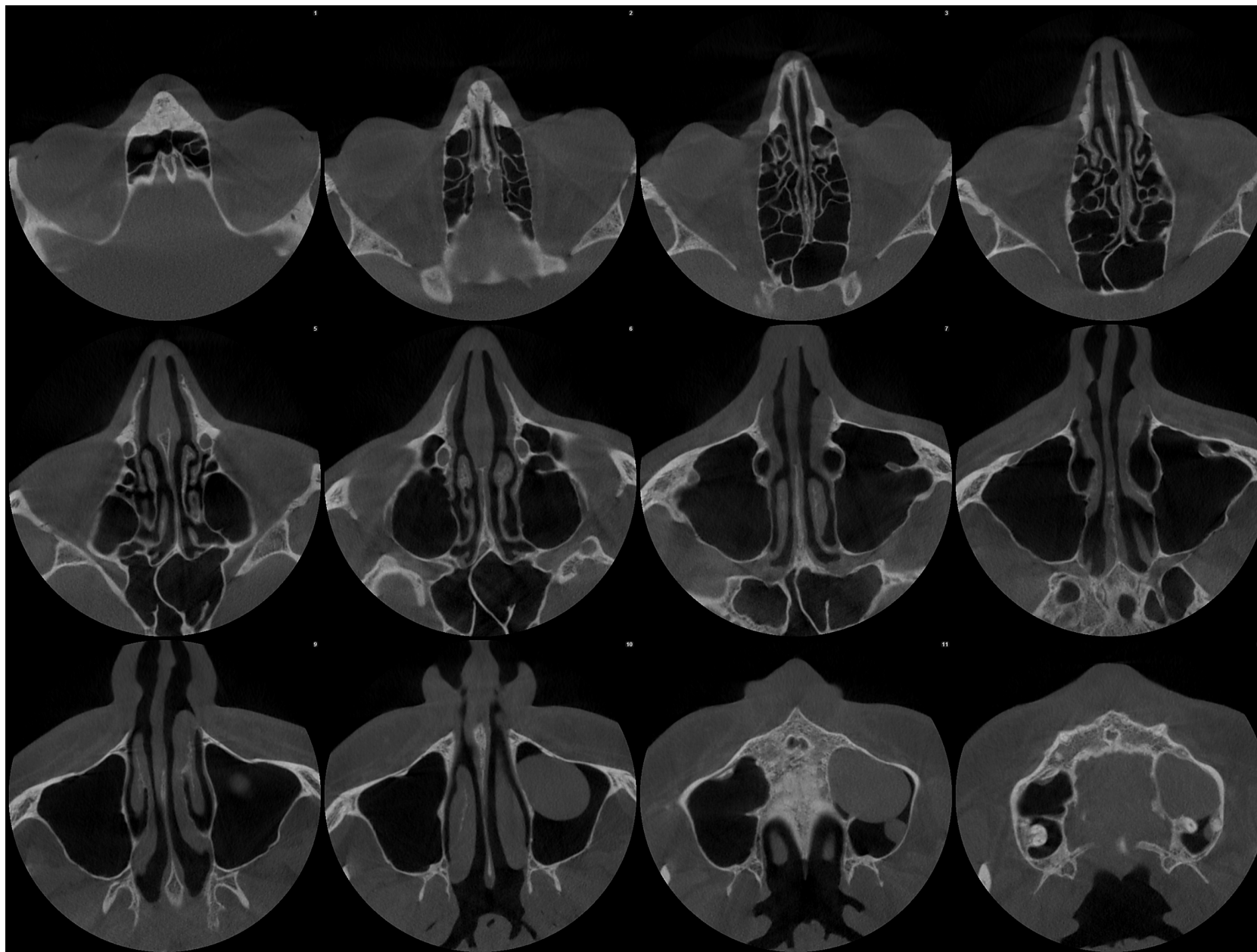

АКСИАЛЬНАЯ ПРОЕКЦИЯ